



DIASTEMA NA ODONTOLOGIA EQUINA

Raquel Antonia da Mota Pirotta¹ Prof. MSc. Raphael Marques de Paula²

Graduanda do curso Medicina Veterinária¹. Professor orientador².

E-mail: raquel.antonio@hotmail.com

Centro Universitário de Votuporanga – UNIFEV, Votuporanga, SP

Introdução

O diastema é uma área de espaço extra entre dois ou mais dentes (geralmente entre incisivos da frente e os molares do fundo), são originados devido à ausência de um dente ou um espaço natural entre duas peças dentárias.



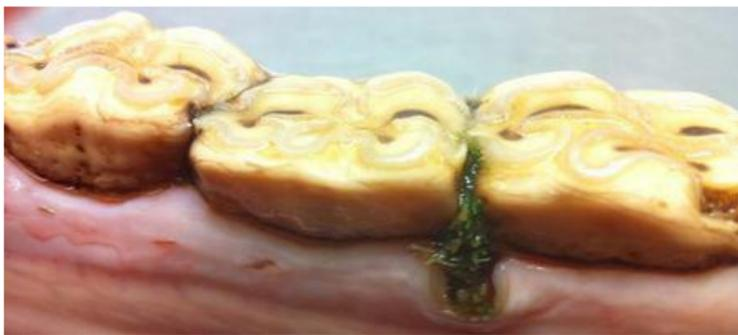

(Fonte: <http://www.equinvest.es/pt/2017/07/19/problemas-e-anomalias-dentarias-do-cavalo/>)

Objetivo

O objetivo do presente estudo comparativo convém das possíveis complicações causadas pelo acúmulo de alimentos nesses locais, a manifestação dos sinais clínicos pelo animal e os cuidados preventivos, de modo que todo processo resulte em evidenciar melhores métodos de diagnóstico e tratamento para se obter a cura e estabilidade na qualidade de vida do animal.

Metodologia

Dentre cinco animais comparados, três obtiveram resposta positiva aos tratamentos de reparo ao quadro utilizados, tais como: limpeza do local, remoção de alimentos, extrações dentárias. Os demais sofreram de alterações secundárias, como, cáries, edema, algia. Porém todos obtiveram tratamento segundo as necessidades específicas de cada caso.

Resultado

Foram comparados, segundo pesquisa a campo em fazendas na região Sudeste do Estado de São Paulo, relatos de casos de animais que portavam tal desordem bucal, dentre esses, foram selecionados os casos onde o diagnóstico e o tratamento contribuíram de maneira positiva para a melhora do quadro de forma mais eficaz perante os demais.

Conclusão

Diante de todos os dados observados, conclui-se que foram obtidas melhores condições de tratamento, de modo que estas, sejam relevantes desde o início da manifestação de sinais clínicos até o diagnóstico para que resulte na recuperação completa do animal.

Referências

- Ardila, C.M. & Montoya, L. 2009. Desórdenes bucales equinos. *Revista de Salud Animal*. 31(3)143-151.
- Beeman, G. M. (1987). Care of the Teeth. In N. E. Robinson (ed.), *Current Therapy in Equine Medicine*. (pp. 6-12). W.B. Saunders Company.
- Du Toit, N. & Dixon, P.M. 2012. Common dental disorders in the donkey. *Equine Veterinary Education*. 24:45-51.
- PEREIRA T. P., STAUT F. T., MACHADO T. S. L., BROSSI P. M., BACCARIN R. Y. A., MICHELOTTO P. V. Effects of the Oral Examination on the Equine Temporomandibular Joint. *Journal of Equine Veterinary Science* v. 43 p. 48;54. 2016. <http://dx.doi.org/10.1016/j.jevs.2016.04.091>